

Příběhy některých našich pacientů hospitalizovaných za dobu činnosti NIP VAMED Meditera NSZ Mostiště:

Příběhy

Příběh první

Pac. 44 let po úraze byla postižena plicní embolií, s opakovanými resuscitacemi oběhu. Na naše pracoviště přijata v hlubokém komatu, na umělé plicní ventilaci. Cca po 3 měsících s krátkým pobytem na následné péči propuštěna do domácí péče. K pacientce ještě po nějakou dobu docházela ambulantní složka České katolické charity (kvalifikované sestry pomáhající s ev. ošetrovatelskou a rehabilitační péčí). Nyní končí péči v rehabilitačním ústavu.



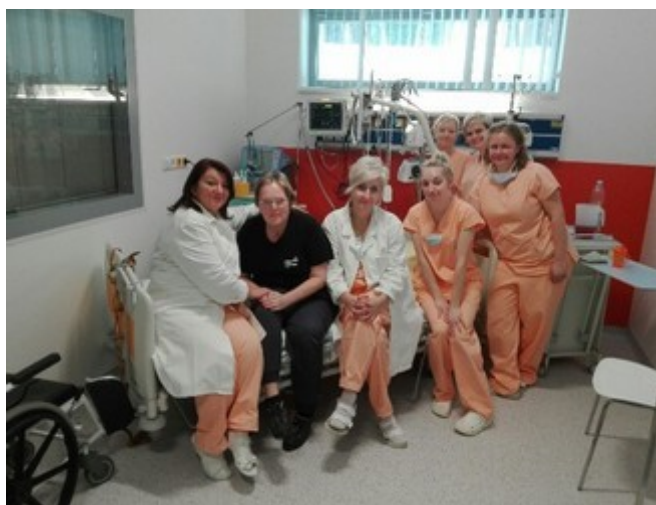

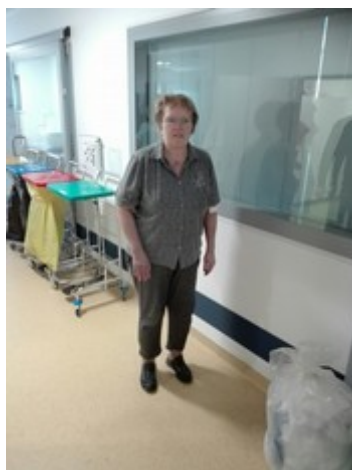

Pacientka s kolektivem NIP při propuštění do domácí péče a aktuální civilní fotografie cca 6 měsíců po začátku zdravotní příhody. Nastupuje do zaměstnání a jezdí autem.

Příběh druhý

23-letá pacientka po těžké dopravní nehodě s poraněním mozku. Několik měsíců v bezvědomí s úpravou mozkových funkcí.



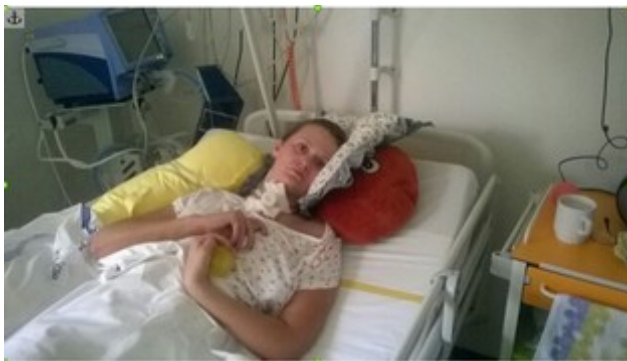

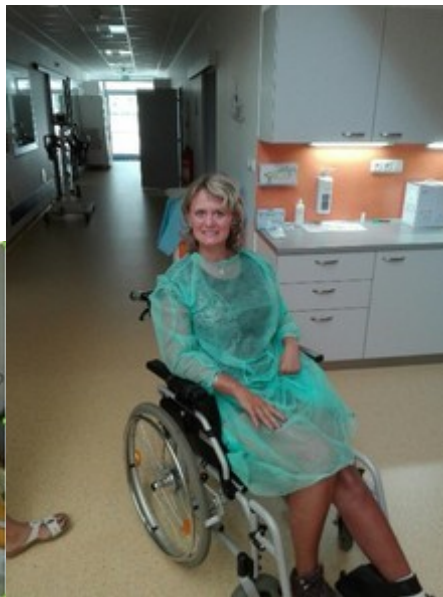

Pacientka ještě na umělé plicní ventilaci s postupně se upravujícím vědomím a při kontrole na NIP cca za půl roku v době kde se zotavovala z dalších klinických projevů po úraze hlavy.

Příběh třetí:



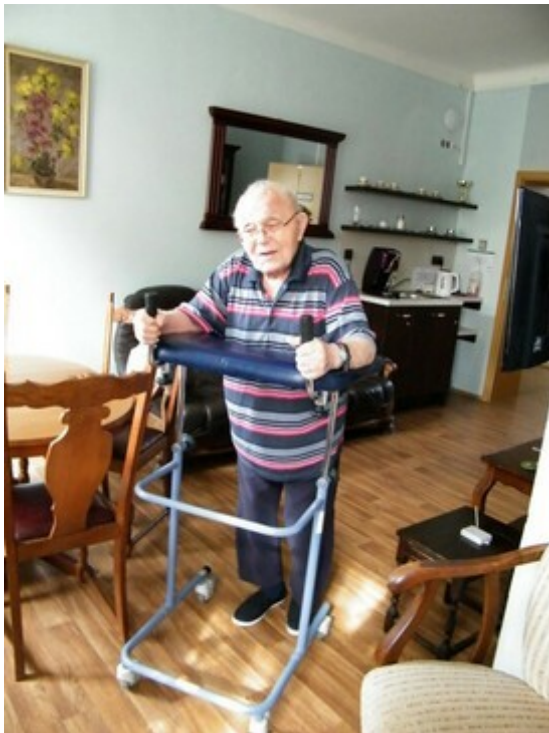

Pac. 76 let po neúrazovém krvácení do mozečku, přijat na naše pracoviště s výrazně omezenými mozkovými funkcemi na umělé plicní ventilaci. Tč cca rok po příhodě žije s dobrými mozkovými funkcemi v domově důchodců.

Příběh čtvrtý .



Pacient 65 let s pokročilým plicním onemocněním, neodpojitelný od dýchacího přístroje přijat z akutních lůžek ARO k dlouhodobé umělé plicní ventilaci. Po několika týdnech hospitalizace na NIP se podařilo pacienta odpojit od umělé plicní ventilace, zrušit trachestomii. Krátce na to propuštěn do domácí péče. Recentní foto cca 1 rok po propuštění z naší péče.

Příběh pátý



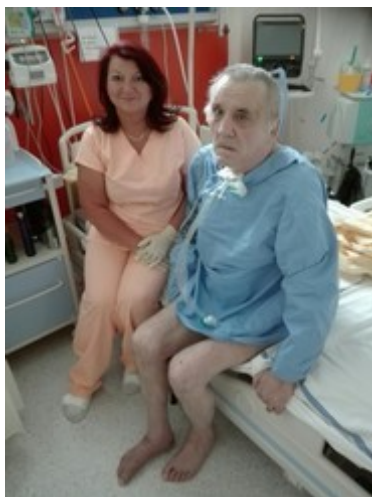

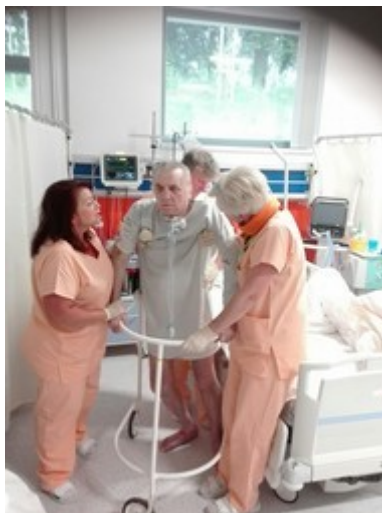

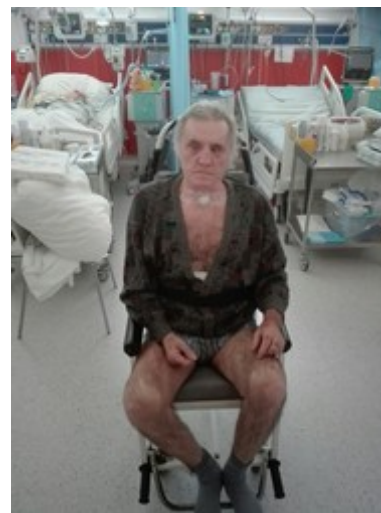

Pacient 75 let po úrazu hlavy a neurochirurgické operaci se zlepšujícím se neurologickým nálezem je postupně mobilizován, vlásky dorůstaly odvykán od umělé plicní ventilace - rodina měla perspektivně zájem o domácí péči. Poslední foto při propuštění -tracheostomie zrušena a pacient propuštěn do domácí péče

Příběh šestý



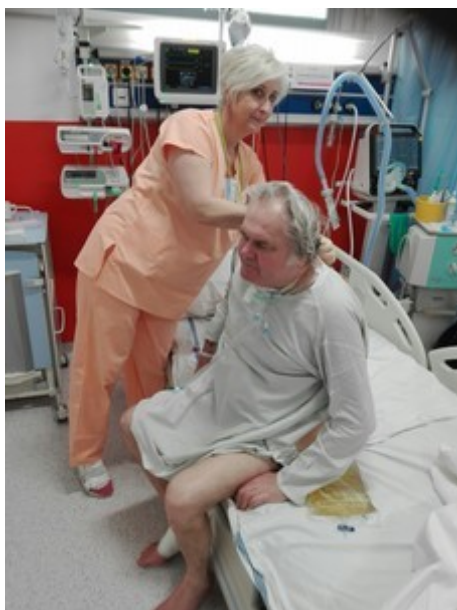

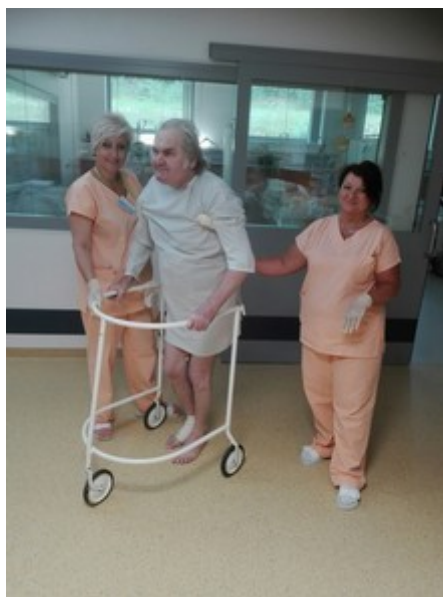

Pacient 67 let ,po mozkové příhodě řešené trombolýzou mozkového infarktu,přijat na NIP v bezvědomí, postupně se stav vědomí upravil, je zmobilizován do sedu a stoje,je již částečně samoobslužný. Vytažena tracheostomická kanyla a přeložen do rehabilitačního ústavu. T.č. je již v domácí péči.

Příběh sedmý



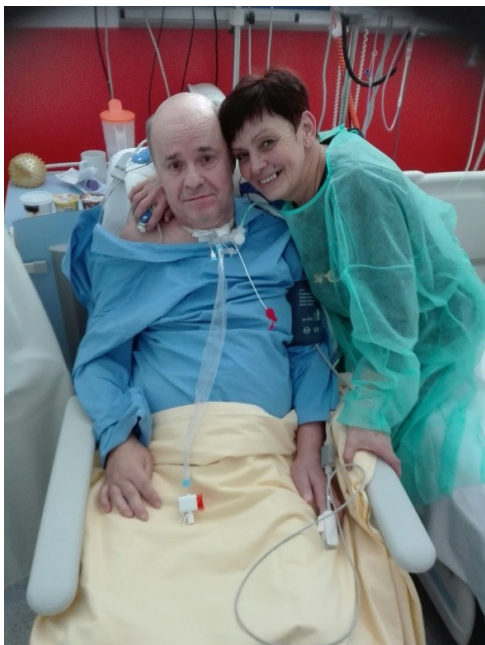

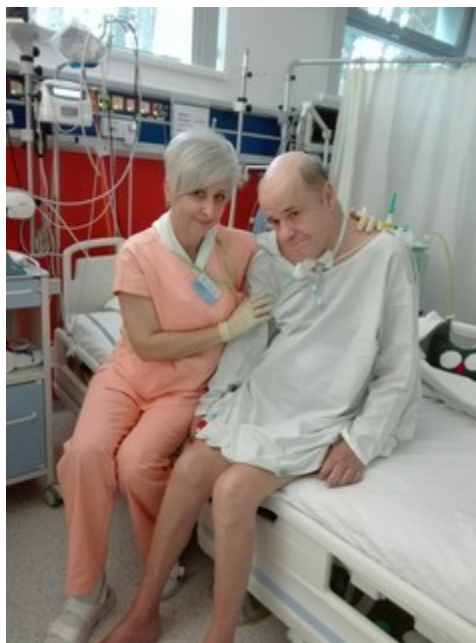

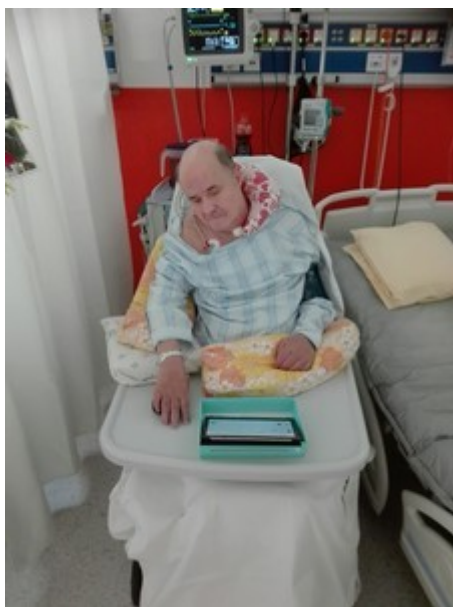

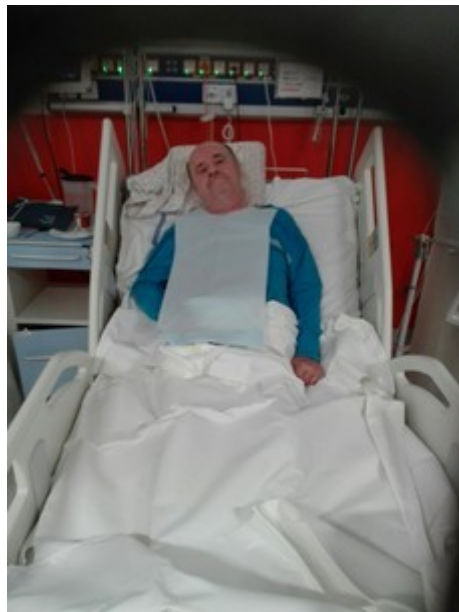

Pacient 71 let - po operaci nezhoubného nádoru krční páteře s ochrnutím všech končetin
Pacient se na naše pracoviště dostal po půlročním pobytu na různých pracovištích a po dalším roce se pacienta podařilo odpojit od dýchacího přístroje, zrušit tracheostomickou kanylu přeložit pacienta na spinální jednotku s perspektivou dalšího pobytu v rehabilitačním ústavu. Během hospitalizace se částečně zlepšila hybnost horních končetin, takže jsme pravou rukou zkoušeli ovládat myš tabletu a telefonické hovory pacienta přes messenger FB s rodinou. Poslední foto bezprostředně před přeložením na spinální jednotku FN Brno Bohunice.
Snažíme se úspěšně pacienta odpojovat od umělé plicní ventilace. Během pobytu se manželka účastnila metod bazální stimulace

Příběh osmý



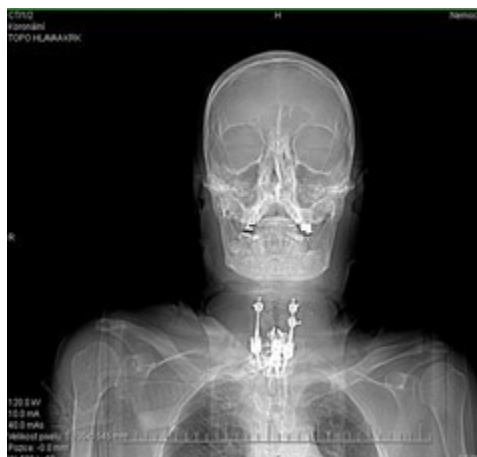

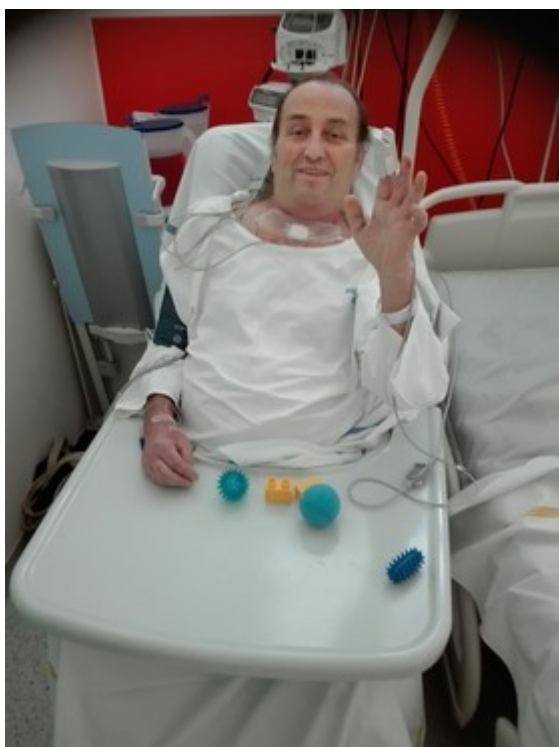

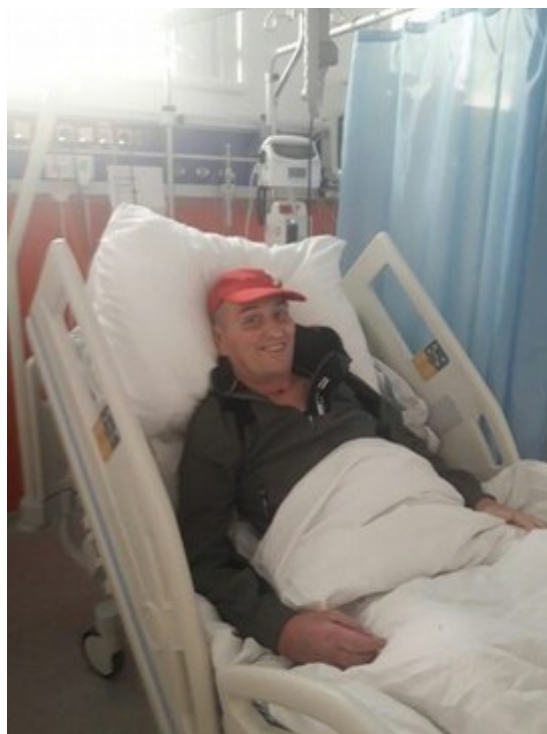

Pac. 59 let, při stavbě rodinného domu pád na hlavu z 3 m výšky s komplikovaným mnohočetným poraněním krční páteře a míchy poraněním hlavy hrudníku s pohmožděním plic ,s hlubokým, bezvědomým. s ochrnutím všech končetin a dechovou nedostatečností. Po stabilizaci akutního stavu na Trauma Centru FN Brno přeložen na naše pracoviště k doléčení - k odpojení od ventilátoru a zrušení tracheostomie, aby mohl pokračovat v rehabilitaci na spinální jednotce a následně v rehabilitačním ústavu. Na obrázku je patrné komplikované poranění krční páteře se stabilizací pomocí šroubů a dlah. Po 2 měsíční péči na NIP je překládán po zrušení tracheostomie na další léčbu na Spinální jednotku Trauma centra FN Brno-Bohunice

Příběh devátý



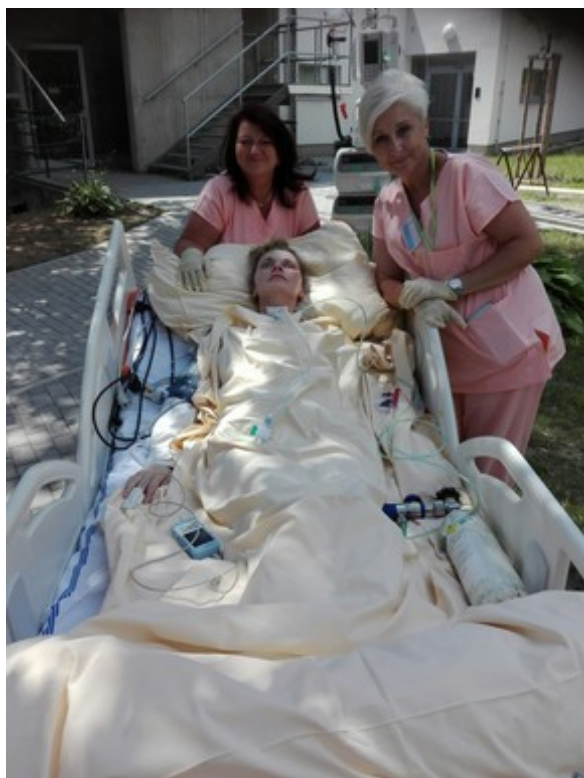

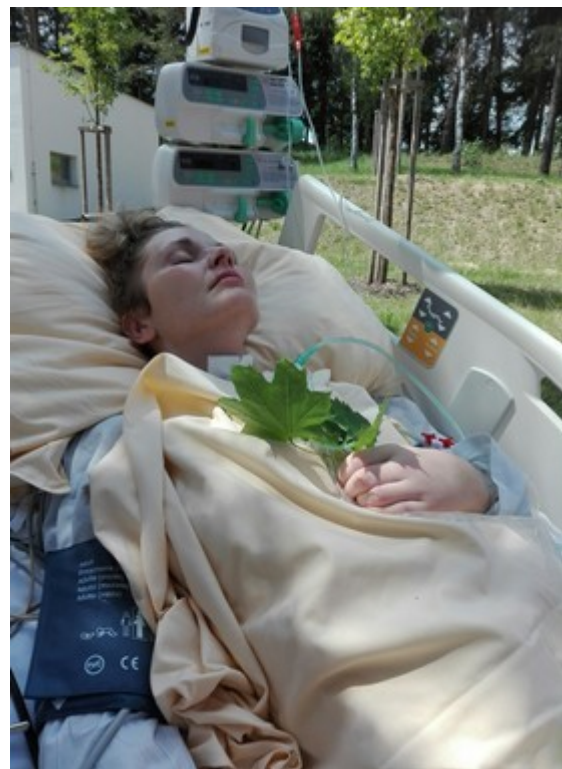

Pacientka 36 let, po pádu s koně se zlomeninou krční páteře ochrnutím všech 4 končetin (quadruoplegie) a závislosti na umělé plicní ventilaci. První kontakt s přírodou přes oddělení NIP s přenosným dýchacím přístrojem na lůžku



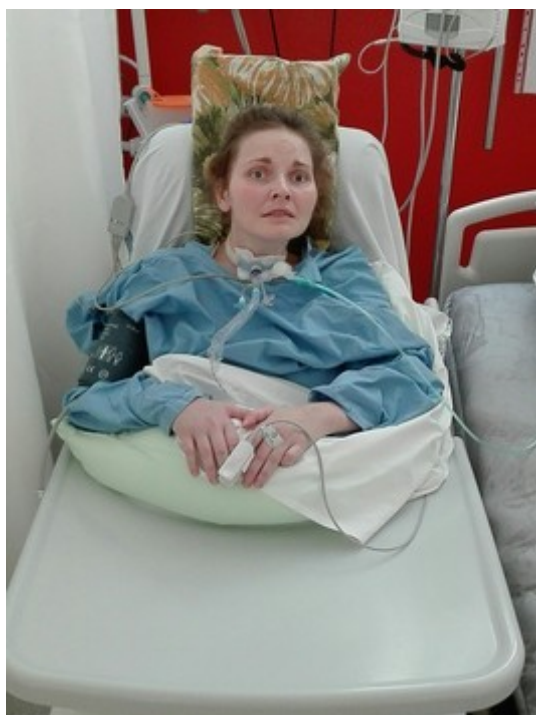

První posazení do křesla



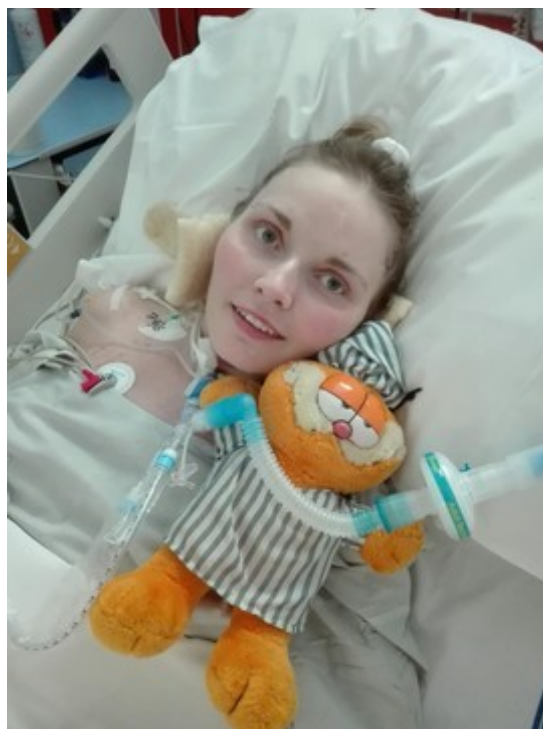

Takhle reaguje na zprávu, že uvidí svého oblíbeného koníka

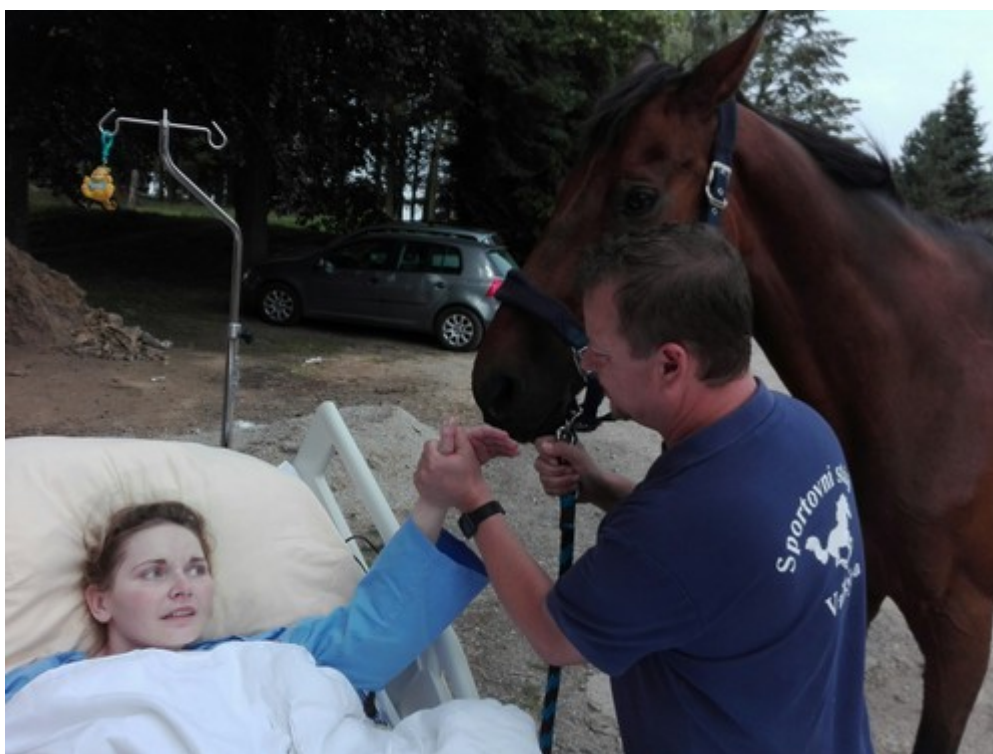

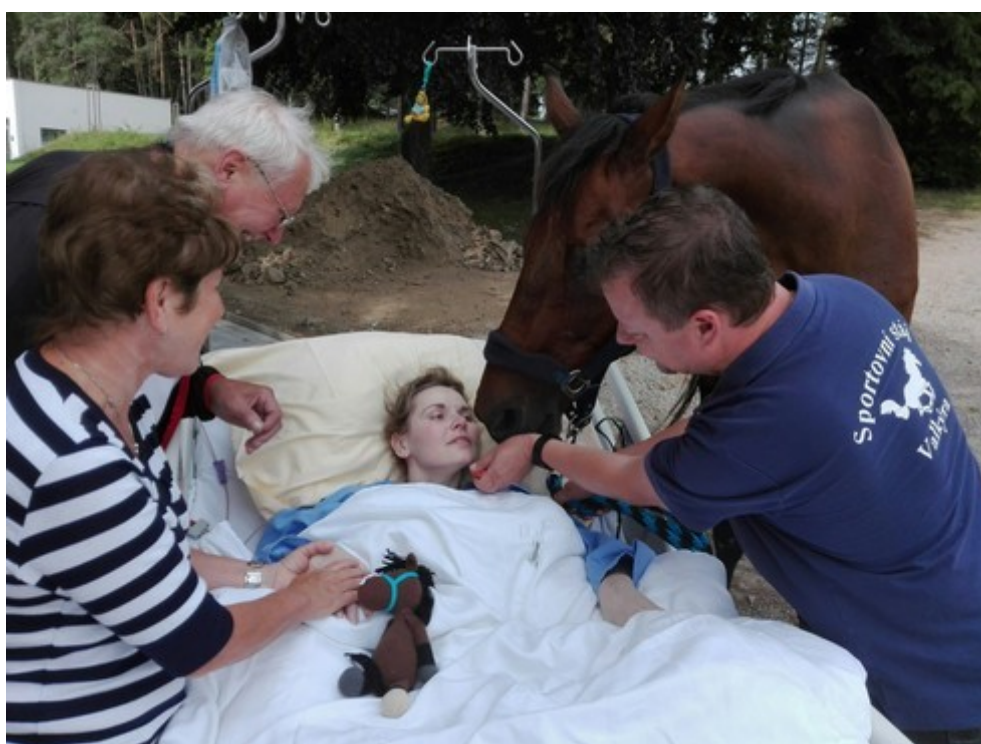

Naše mise je naplněna, pacientka odpojena od dýhacího přístroje se zrušením tracheostomie před překladem na spinální jednotku FN Brno se setkala před NIP se svým oblíbeným koníkem.



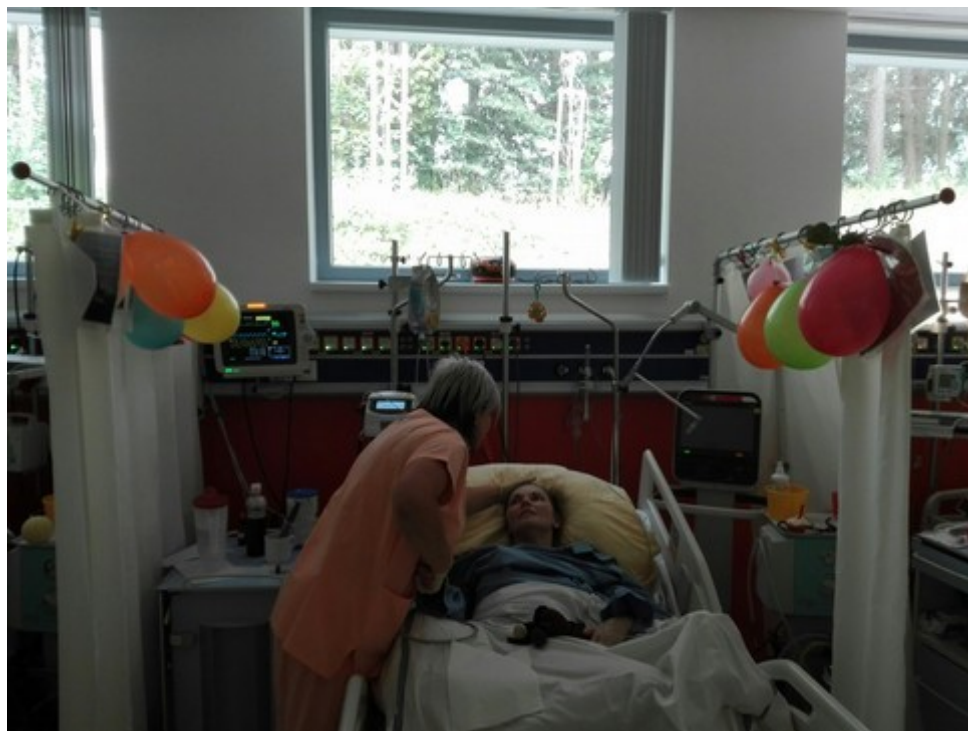

Tradiční způsob oslavy narozenin našich NIP pacientů a zde současně rozloučení pacientky s pobytem na našem NIP

Příběh desátý



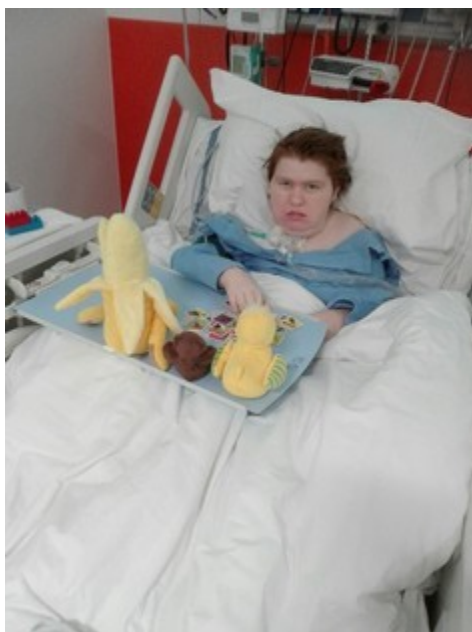

Pacientka 39 let, po mozkové příhodě po protrahovaných záchvatech epilepsie s ochrnutím levostranných končetin. Závislá na umělé plicní ventilaci. Postižení se za rehabilitace a bazální stimulace zlepšuje, pacientka vzhledem k dětské mozkové obrně vyžaduje specializovanou péči. Rodina se připravuje na perspektivní převzetí pacientky do domácí péče. Problémy s polykáním řešeny jako i u jiných pacientů pomocí PEG. Zavedením spec. hadičky přes kůži do žaludku. Podobně je živeno u nás velké množství pacientů. Postupně zrušena tracheostomická kanyla

a pacientka propuštěna do domácí péče

Příběh jedenáctý

77 letý pacient po těžkém zápalu plic provázeném mozkovou příhodou s ochrnutím pravostranných končetin přijat na naše oddělení v bezvědomí na umělé plicní ventilaci. V rámci komplexní intenzivní péče s rehabilitací a bazální stimulací, postupné zlepšování vědomí, odpojen od dýchačského přístroje, vertikalizován do sedu a stoje. naučen samoobslužnosti levostrannými končetinami – sám se nají, napije. Zrušena tracheostomická kanyla. Přes charitativní službu propuštěn do domácí péče.





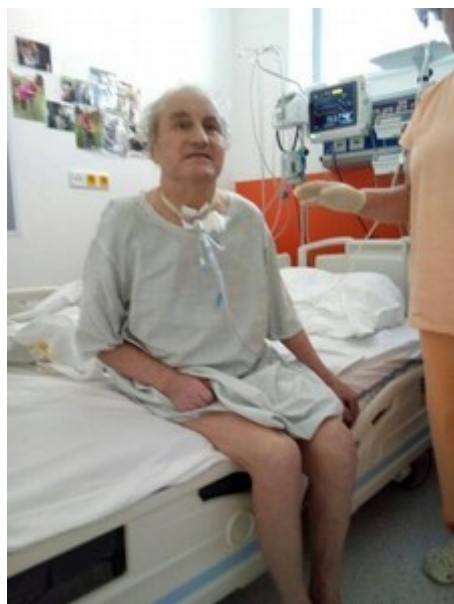

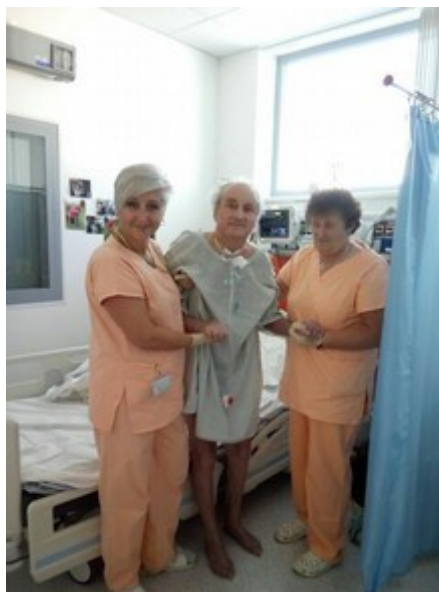

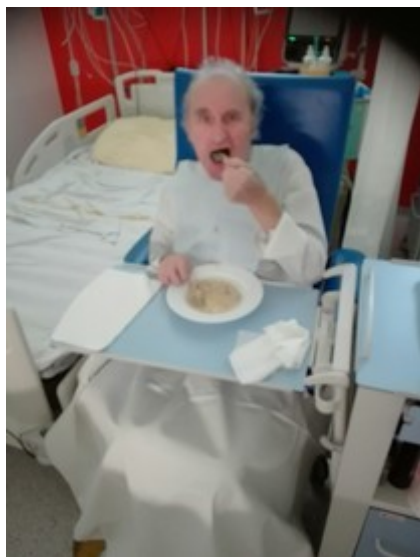

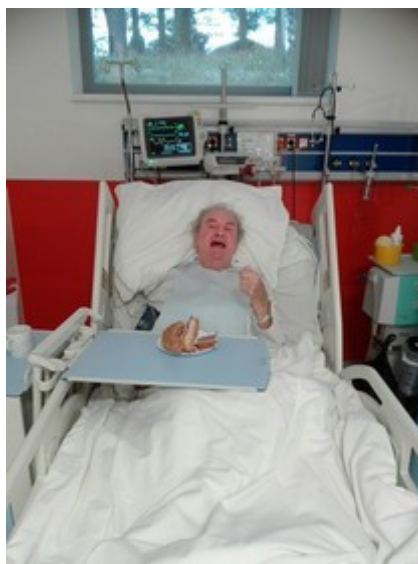

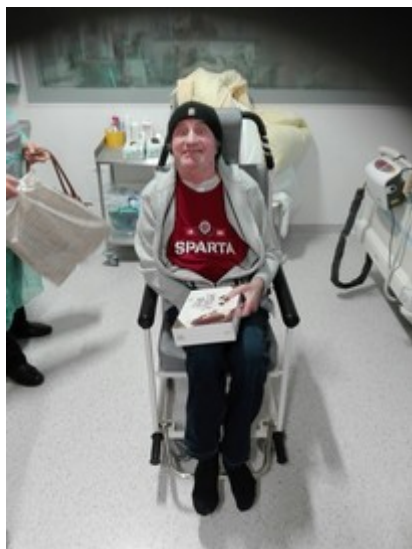

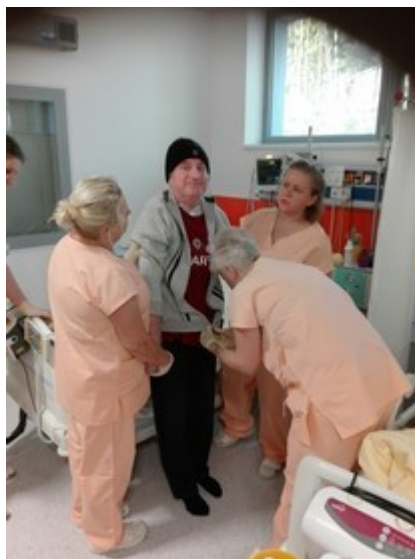

Těšil se, jak bude na 02 satelitu sledovat svoji oblíbenou Spartu.
Nakonec se pacientovi stýská po nemocnici a sleduje pravidelně „růžovku“

Jedinečná přírodní scenérie naší nemocnice v srdci Vysočiny umožňuje využívat prostředí v metodách bazální stimulace, jak je patrné i z dalších obrázků okolí našeho oddělení Následné intenzivní péče nemocnice Svate Zdislavy VAMED Mediterra..



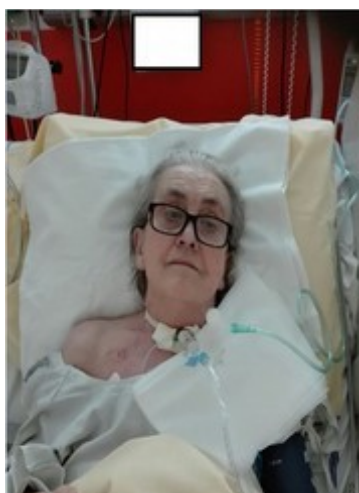

Pacientka 76 let s pokročilým plicním onemocněním, závislá na umělé plicní ventilaci, stojí po několika měsících na nohou. V naší rodinné NIP atmosféře se snažíme pacientku odpojit – rodina má zájem perspektivně ji vzít domů. Zatím s touto diagnózou jsme odpojili 3 pacienty, kteří jsou již v domácí péči

Další méně obvyklé prostředky bazální stimulace

Pacientka po mozkové příhodě – fanyнка brněnské Komety
rodinný příslušník hráče Komety v dresu Komety s pohárem
za vítězství v extralize. Extraligový pohár přímo u lůžka



Pro metody tzv. bazální stimulace využíváme všechny známé i originální metody se snahou o zapojení do těchto metod i rodinné příslušníky. Není nic účinnějšího než hlas a dotyky nejbližších. Manželka na lůžku společně s pacientem.



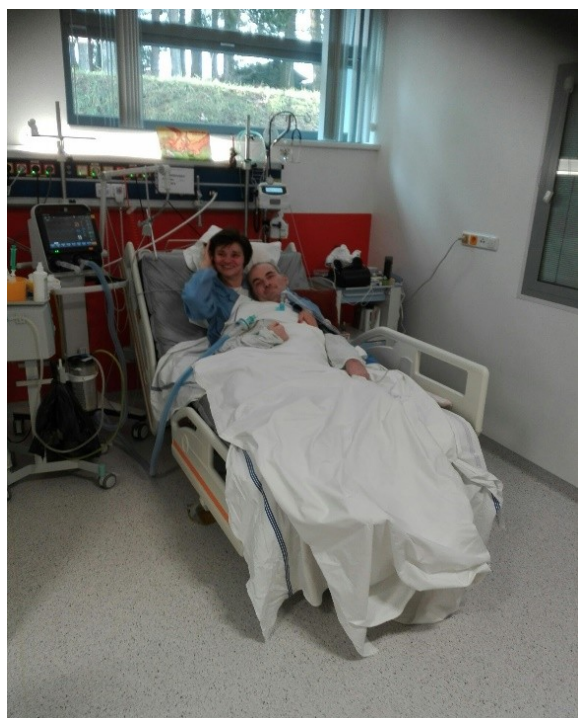

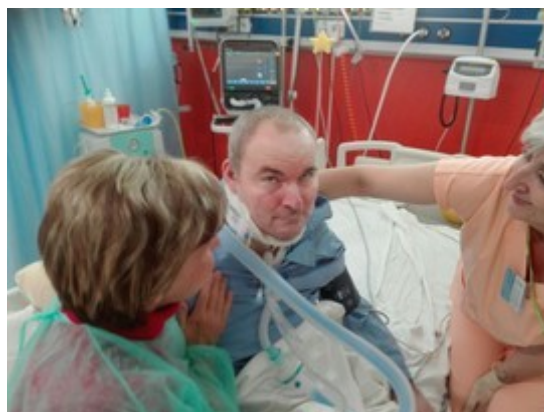

Pacient 43 let s ochrnutím všech 4 končetin po klíšťové infekci se závislostí na umělé plicní ventilaci. Manželka se účastní metod bazální stimulace. Doplňujeme u tracheostomovaných pacientů i večerními telefonáty rodiny. Slyší, vnímá, a je to obvykle velká podpora psychiky pacienta.



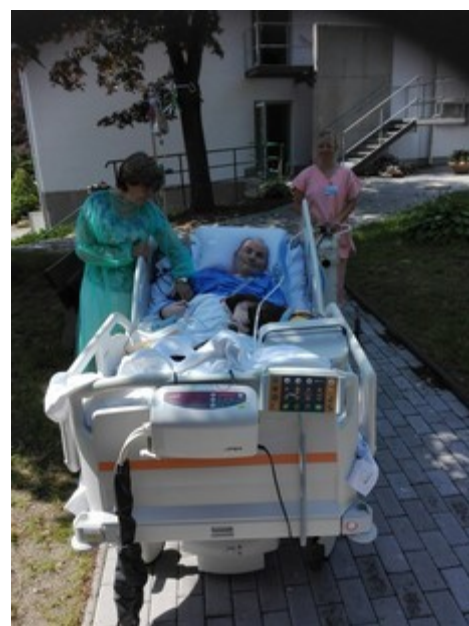

Tento quadruplegik s tracheostomií na umělé plicní ventilaci: před budovou NIP

Naše cíle:

- **vytvořit pacientovi na NIP domácí prostředí, pacient se stává součástí naší velké zdravotnické rodiny, pacienty oslovujeme křestními jmény,**
- **pacienta stimulujeme též jeho vlastními předměty: přehrávače hudby, fotografie, talismany, telefonáty i videotelefonáty přes internet,**
- **domácí oslavy narozenin jak je na výše prezentovaných fotografiích patrné.**

Snažíme se v rámci možností nastavit pacientovi takovou kvalitu života, aby mohl pokud možno být v domácí péči: samoobslužný i třeba ne dominantní rukou, jak je patrné u příběhu pacienta č.11. Často pozorujeme, jak pacient v domácí péči „rozkveté“, zlepší se psychika a často se výrazně zlepší mozkové funkce, které jsou nezbytné pro dosažení co nekvalitnějšího života.

Toto předsevzetí naplňujeme v tuto chvíli cca u 1/3 pacientů, kteří byli hospitalizováni na našem NIP.